Téma : KOSTROVÁ A SVALOVÁ SÚSTAVA KURY DOMÁCEJ



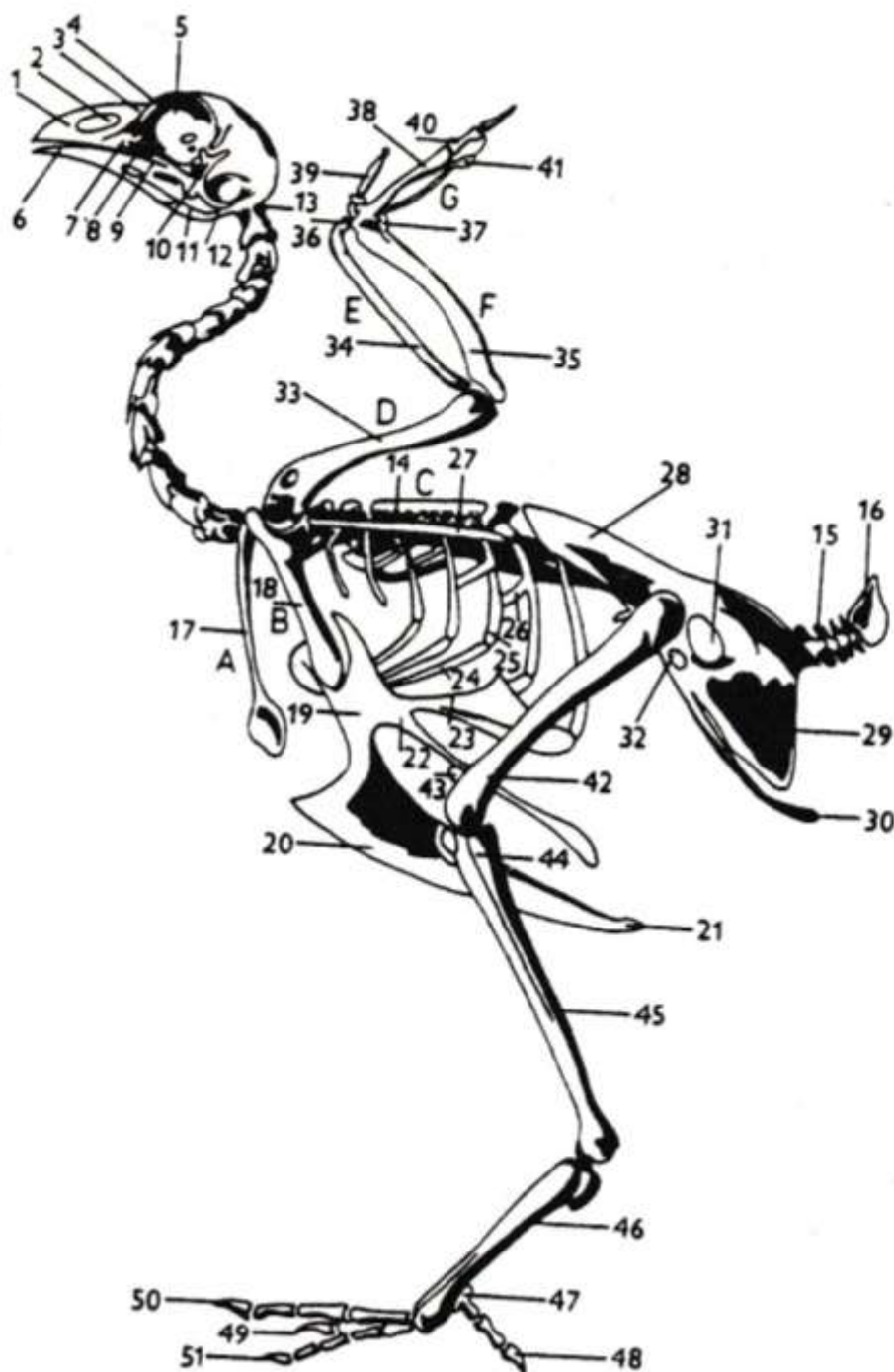

Obr. 4. Kostra kury domácej pri pohľade z ľavej strany: 1 – medzičelist, 2 – nosový otvor, 3 – nosová kosť, 4 – slzná kosť, 5 – čuchová kosť, 6 – spodná čeľusť, 7 – podnebná kosť, 8 – jarmová kosť, 9 – krídlová kosť, 10 – štvorboká kosť, 11 – kĺb spodnej čeľusti, 12 – bubienková dutina, 13 – nosič, 14 – chrbtová kosť, 15 – voľné chvostové stavce, 16 – kostrč, 17 – kľúčna kosť, 18 – zobákovitá kosť, 19 – hrudná kosť, 20 – hrebeň hrudnej kosti, 21 – stredný výbežok hrudnej kosti, 22 – postranný výbežok hrudnej kosti, 23 – rebrový výbežok hrudnej kosti, 24 – hrudná časť rebra, 25 – krížová kosť, 29 – sedacia kosť, 30 – lonová kosť, 31 – sedací otvor, 32 – predná časť upchatého otvoru, 33 – ramenná kosť, 34 – vretenná kosť, 35 – lakťová kosť, 36 – zápästná kosť, 37 – záprstná kosť, 38 – druhá záprstná kosť, 39 – článok prvého prsta, 40 – článok druhého prsta, 41 – článok tretieho prsta, 42 – stehnová kosť, 43 – výbežok holennej kosti, 44 – lýtková kosť, 45 – holenná kosť, 46 – beháková kosť, 47 – päťová kosť, 48, 49, 50, 51 – prvý, druhý, tretí a štvrtý prst beháka.

Obr. 5. Svalstvo kury domácej: 1 – natáhovače spodného zobáka, 2 – žuvacie svaly, 3 – natáhovače hlavy a krku, 4 – bočné chrbtové svaly, 5 – zdvíhače hlavy a krku, 6 – lietacie prsné svaly, 7 – natáhovač lakťového kĺbu, 8 – ohýbač lakťového kĺbu, 9 – svalovina ohýbačov a natáhovačov zápästia a prsta, 10 – vnútorná svalovina stehna, 11 – vonkajšia svalovina stehna, 12 – natáhovač predpätovej kosti, 13 – ohýbače lýtko a natáhovače prstov, 14 – svalovina brušných stien, 15 – svaly kloaky, 16 – svaly kosterče.

